

事例2：ハンバーグの中の異物

品名：ハンバーグ

苦情概要：購入したハンバーグ（加工食品）の中に小さな硬い異物が混入していた。

検査方法：肉眼および実体顕微鏡による観察。

ホルマリン固定後、組織標本を作製し顕微鏡で観察。



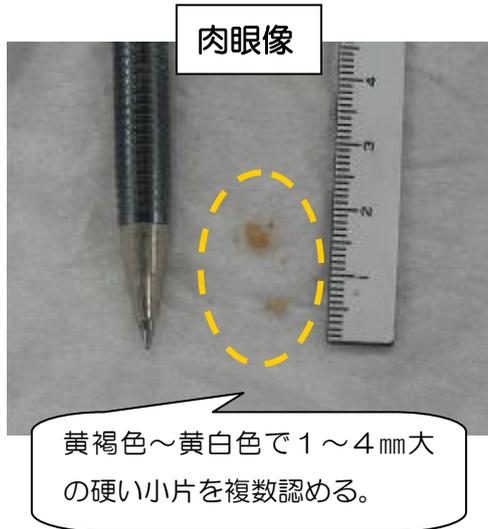

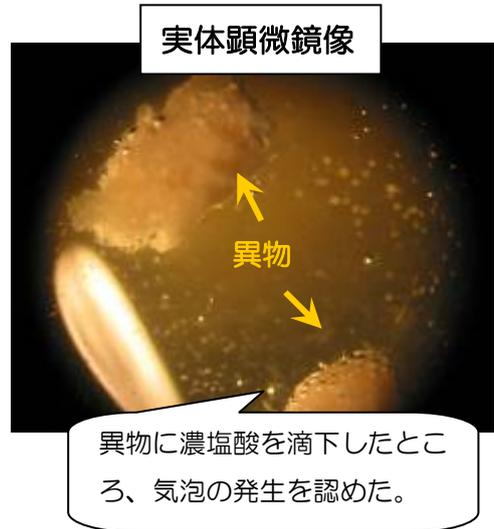

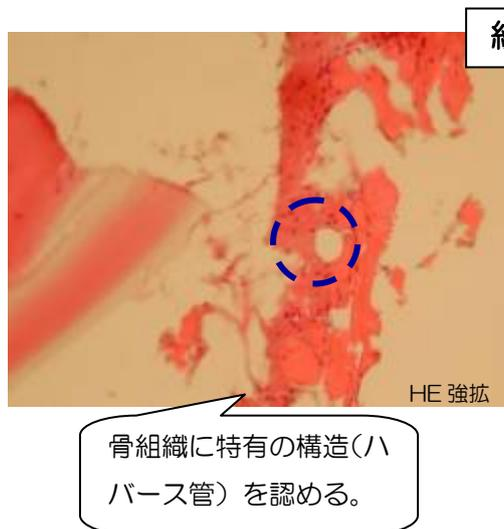

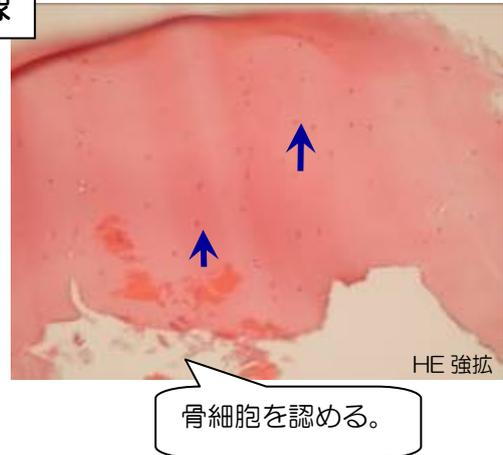

検査結果：組織学的検査によって骨組織特有の構造と骨細胞を認めたため、苦情品は動物の骨であることが判明。