

事例9：卵黄の中の異物

品名：卵（無精卵）

苦情概要：購入した卵を加熱調理して食べようとしたところ、卵黄の中から茶色の塊のようなものがでてきた。

検査方法：肉眼および実体顕微鏡による観察。

ホルマリン固定後、組織標本を作製し顕微鏡で観察。



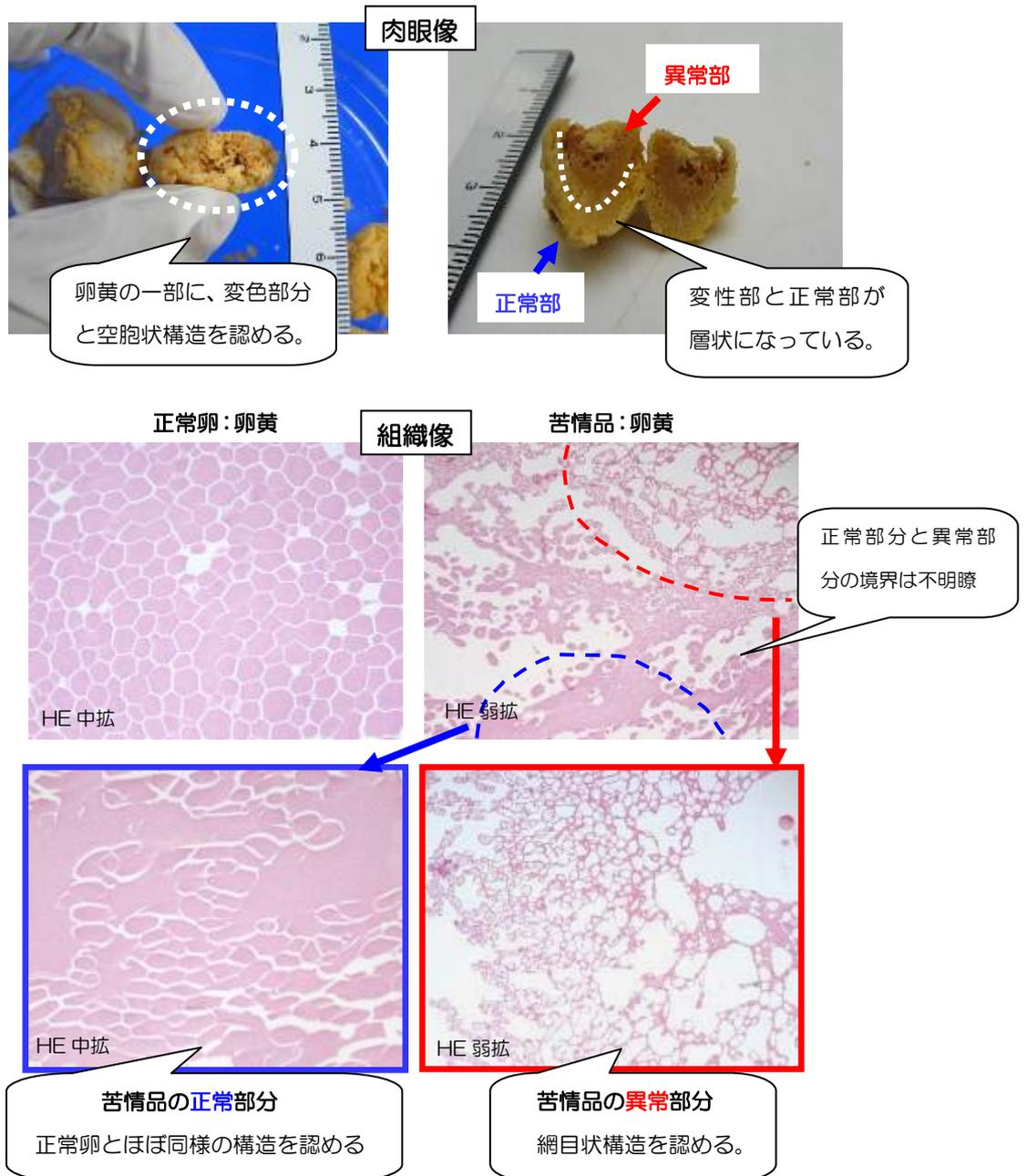

検査結果：組織検査の結果から、苦情品は卵本来の成分が変成したもので、外部からの異物ではないと考えられる。