

事例8：魚の切り身の中の虫体様異物

品 名：カジキマグロ

苦情概要：カジキマグロの切り身を購入したところ、白い虫のような異物が混入していた。

検査方法：肉眼および実体顕微鏡による観察。

ホルマリン固定後、組織標本を作製し顕微鏡で観察。



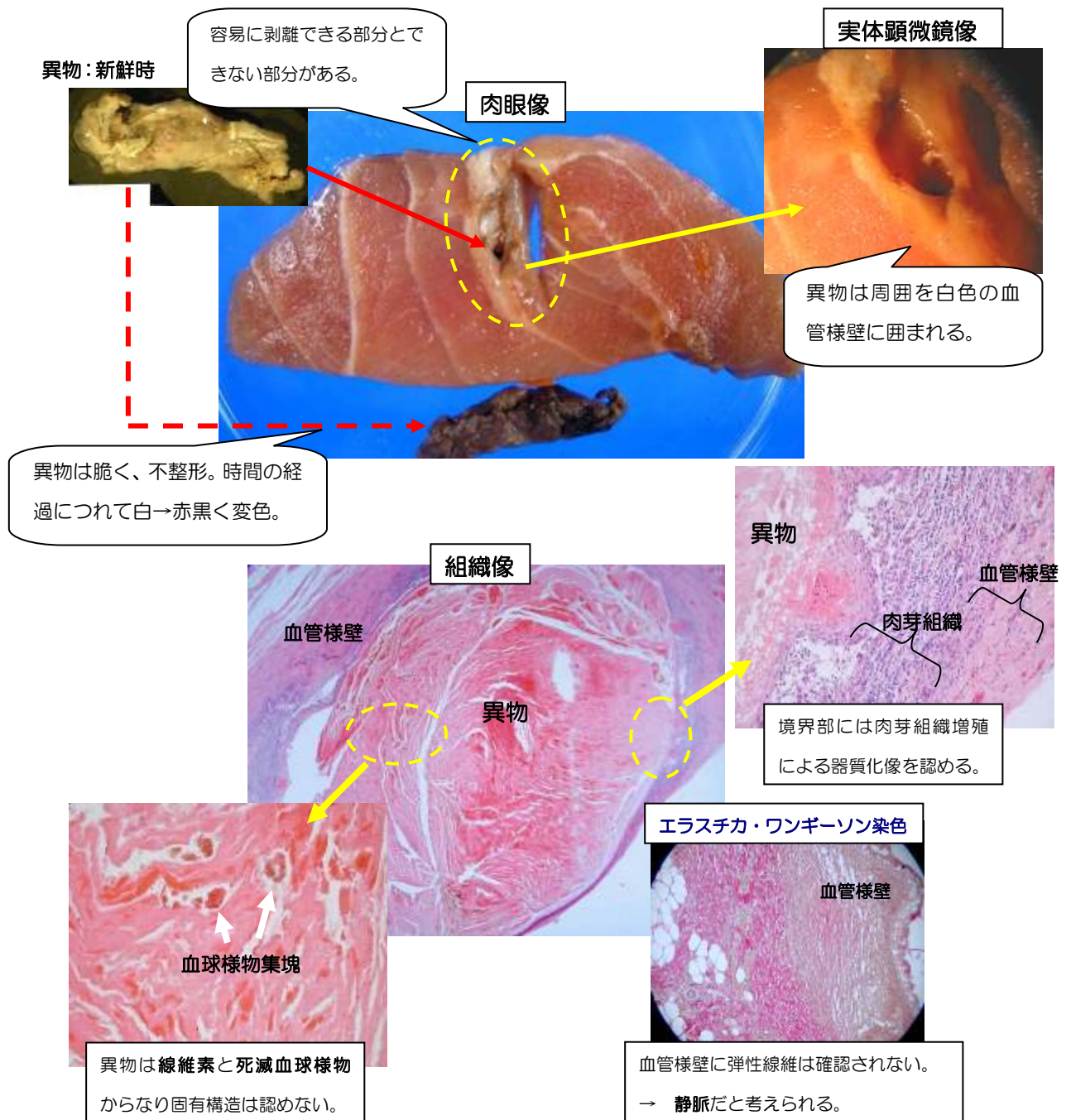

検査結果：組織検査の結果から、異物はマグロの血管に生じた**大型血栓**が陳旧化したものだと考えられる。