

事例6：ソーセージの中のチューブ様異物

品 名：豚ソーセージ

苦情概要：スーパーで購入したソーセージを加熱調理・細切したところ中からチューブ様の異物がでてきた。

検査方法：肉眼および実体顕微鏡による観察。

ホルマリン固定後、組織標本を作製し顕微鏡で観察。

加熱処理した豚血管を対照品として使用。



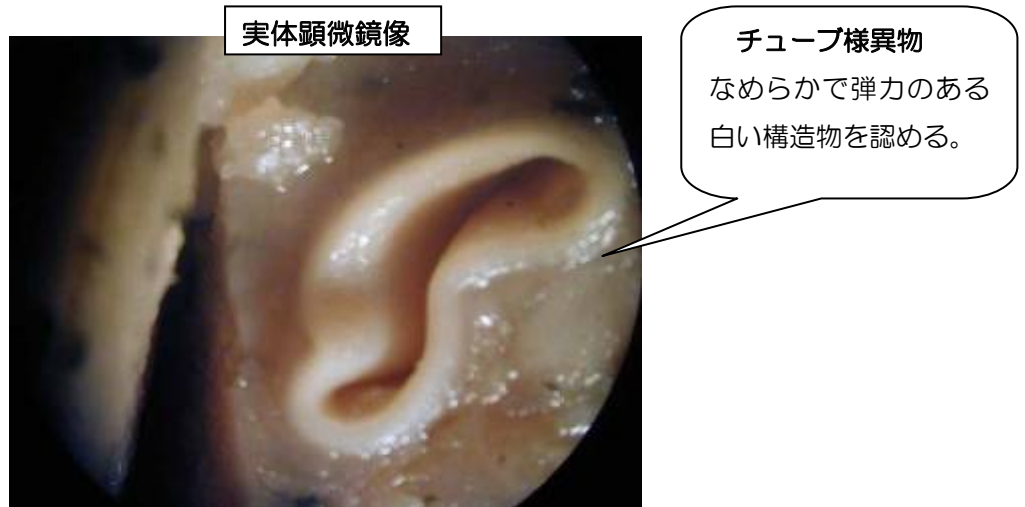

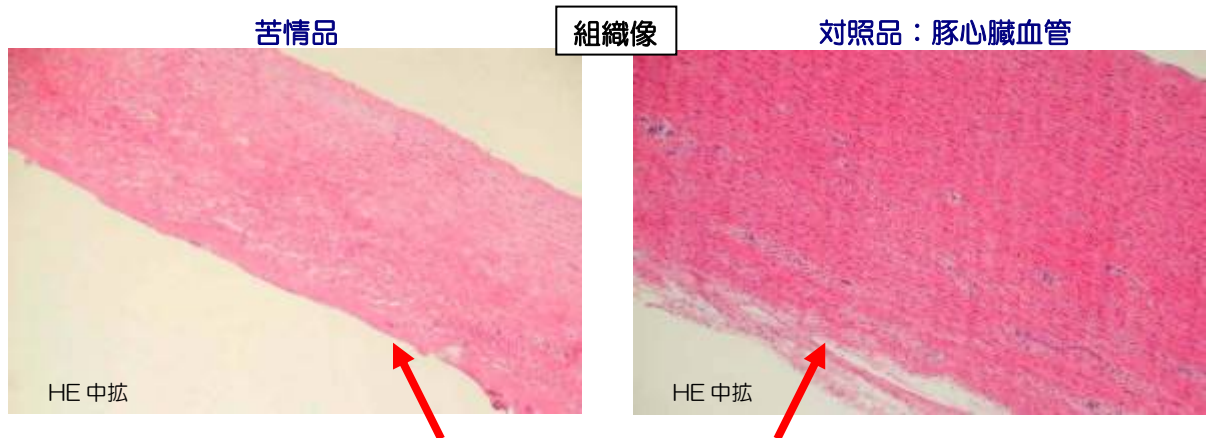

苦情品、対照品ともに血管平滑筋の組織構造を認める。

検査結果：組織検査の結果、血管平滑筋の線維状走行が認められることから、苦情品は血管であることが判明。