

事例36：豚薄切り肉中の異物

品 名：豚肩スライス肉

苦情概要：豚肩スライス肉の脂身に肉色の柔らかい異物が見られた。

検査方法：病理組織切片（HE 染色）を作成し、組織を観察した。

肉 眼 像



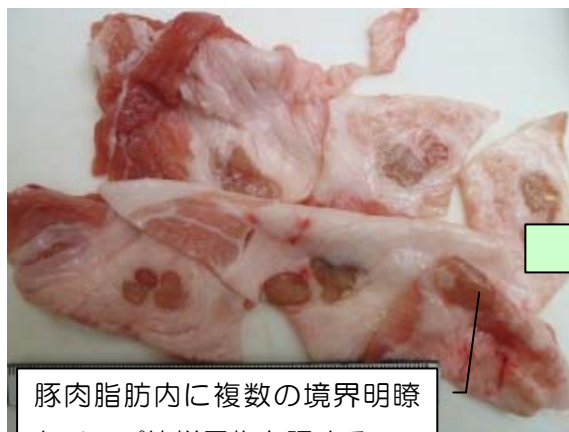

拡大



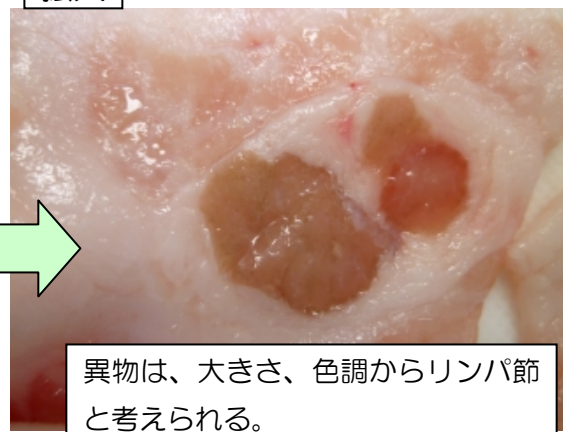

<参考；正常リンパ節>

組 織 検 査

400 倍顕微鏡写真



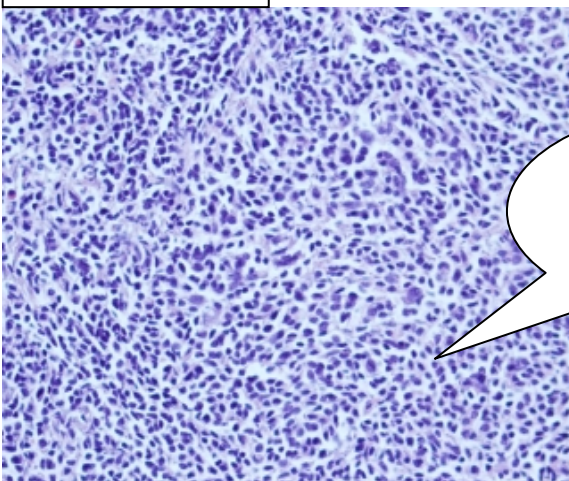

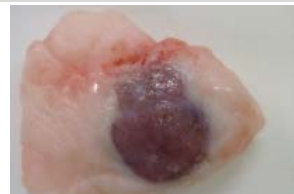

豚肉（肩部）の脂肪内のリンパ節

<参考；正常リンパ節>



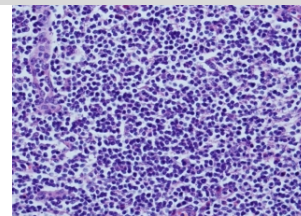

豚肉（肩部）の脂肪内のリンパ節

検査結果：リンパ節

リンパ節は、生体内の様々な部位に分布しており、通常は食肉処理の過程で除去されますが、今回のケースでは、除去されずに脂肪内に残っていたものと考えられます。なお、リンパ節を含む肉を食べても健康上問題ありません。