

事例 3 2 : 豚肉の変色と出血

品 名 : 豚ロース肉

苦情概要 : 豚肉の加工時に出血部位と変色部位を発見した。

検査方法 : 病理組織切片 (HE 染色) を作成し、組織を観察した。

肉眼像



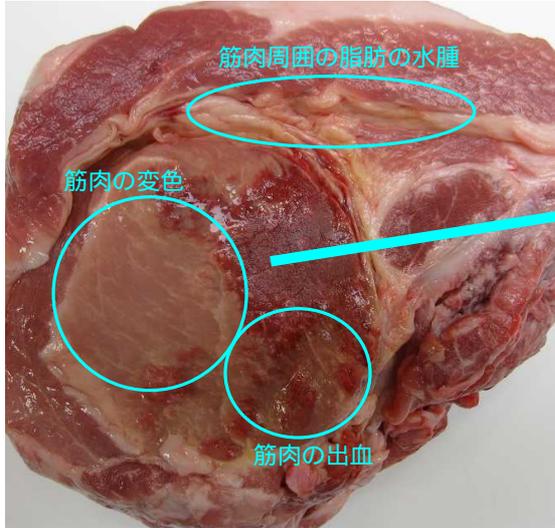

40 倍



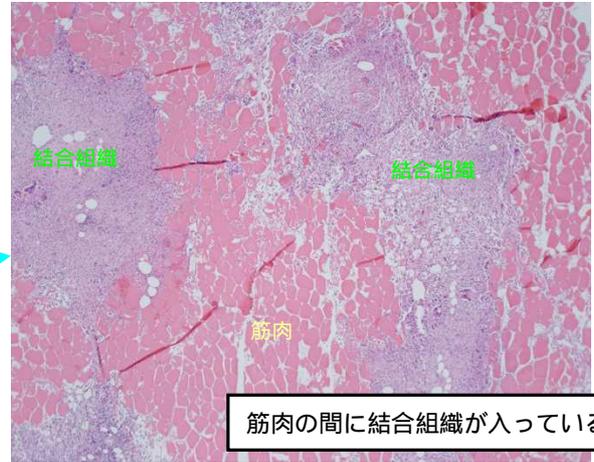

200 倍



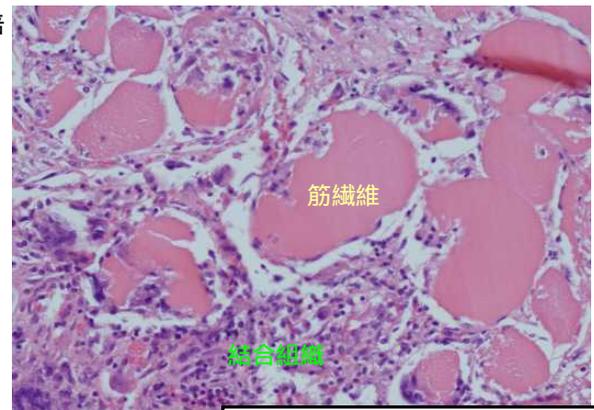

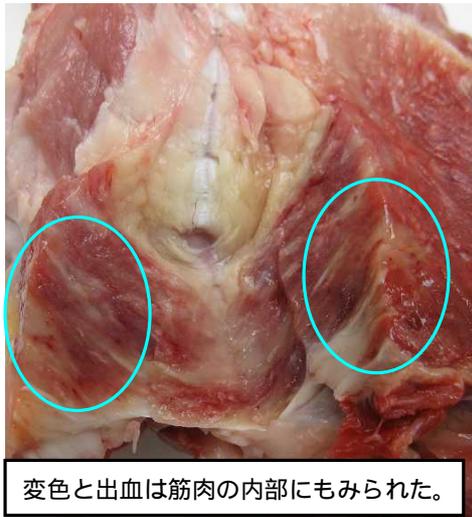

400 倍



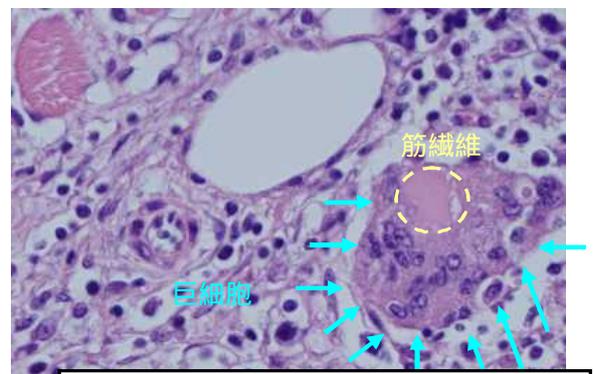

検査結果 : 豚肉の変色部には筋貪食現象が多発しており、筋繊維の変性がみられました。このような現象は微量元素摂取の不足(セレン)や遺伝的要因などで起こりえますが、今回の原因は不明です。