

事例 13：魚の筋肉の黒色変性

品 名：カナトフグ

相談概要：魚の腹部筋肉内に多数の黒色変性部がみられるので調べてほしい。

検査方法：肉眼による観察。

ホルマリン固定後、組織標本を作製し顕微鏡で観察。



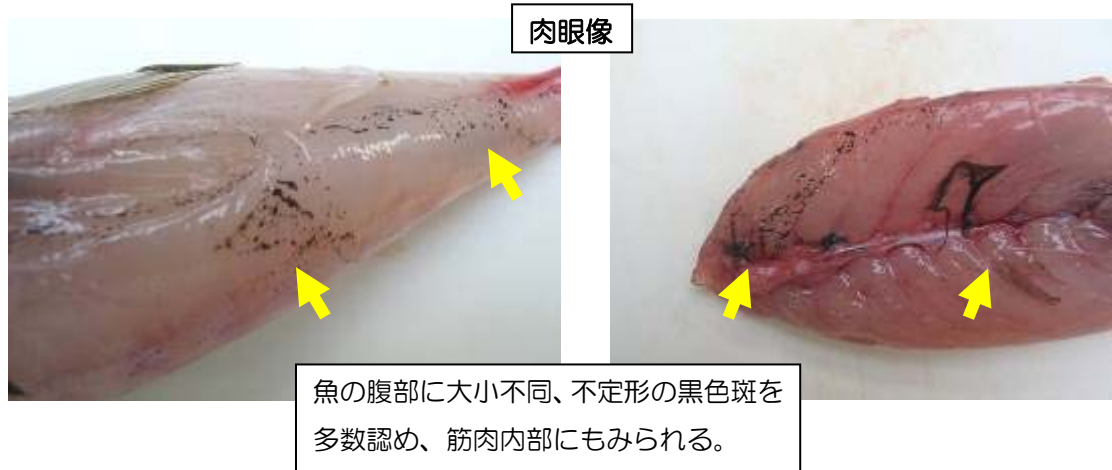

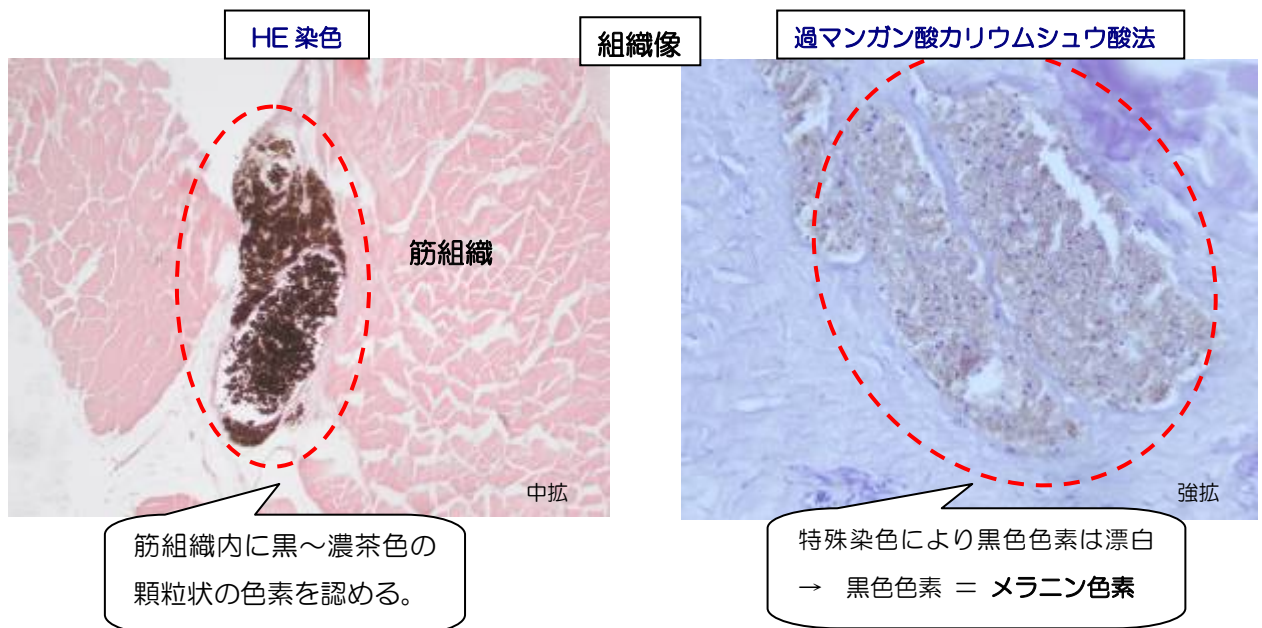

検査結果：組織検査および特殊染色の結果より、黒色斑はメラニン色素であることが判明。